

Maurer Jakob

7n

Rotauge

Plötze; *Rutilus rutilus*



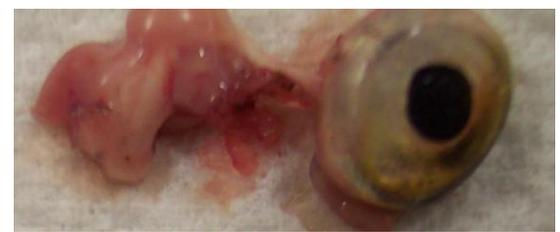

Gehirn, über Sehnerv mit Auge verbunden



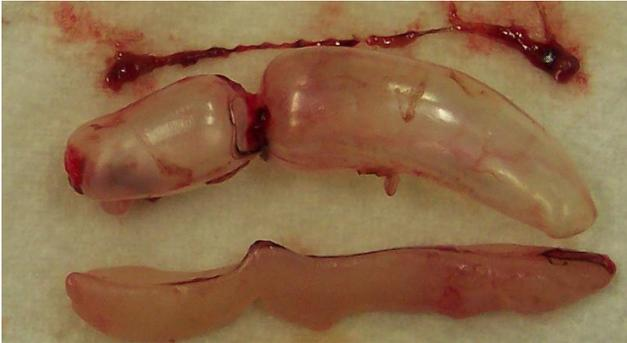

Niere

Schwimmlase

Gonaden; hier Samenzellen

Galle
(z.T. ausgeronnen-gelblicher Saft)

(Dick?)-Darm

Leber(?)

(Dünn?)-Darm



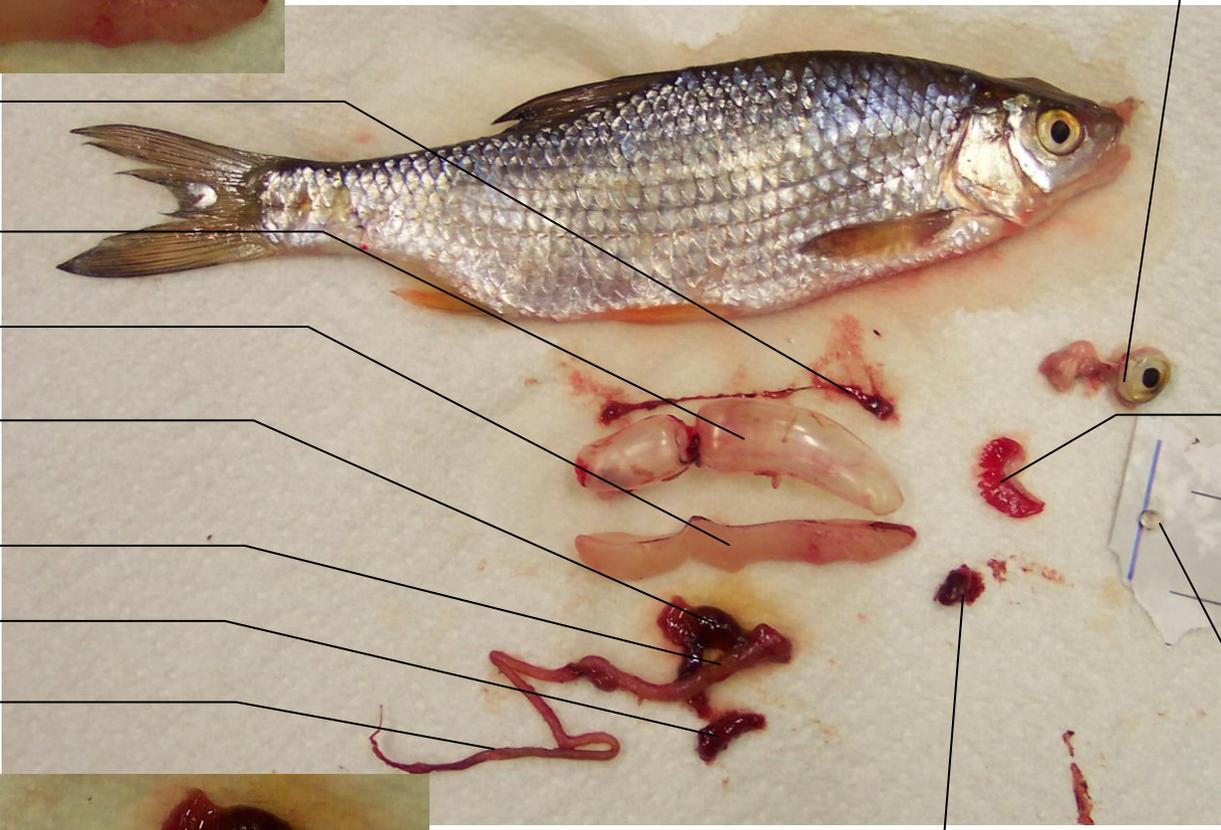

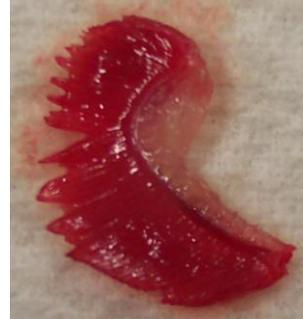

Kieme

Augenlinse stark vergrößerd (Bildpixel erkennbar)



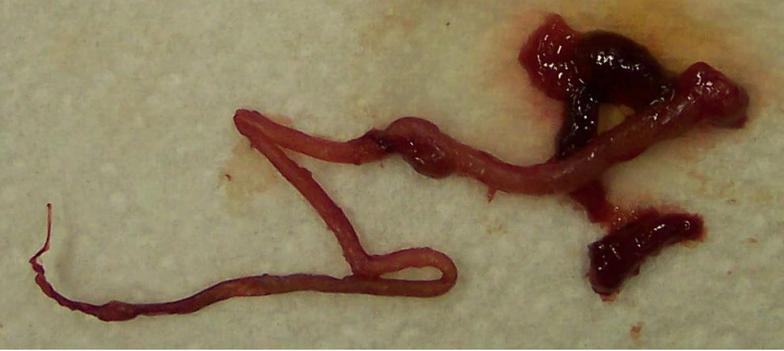

Herz



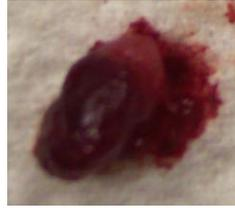

Dez. 2004

